「骨単」正誤表 (2005.2.7 更新)

初版第1, 2刷 ①

箇所	誤	正
p.5 本文26行目	胸腔	胸膜腔
p.8 本文32行	oprnh	opening
p.12 C-3	frontal tuber	frontal notch
" C-4	superciliary arch	frontal tuber
" C-5	glabella	superciliary arch
" C-6	nasal border	glabella
" C-7	nasal spine	nasal border
" C-8	frontal notch	nasal spine
p.16 本文15行目	foramen rotundum 棘孔	foramen rotundum 正円孔
p.17 本文9行目	scaphoid 舟状窩	scaphoid fossa 舟状窩
p.19 上の解説3行目	茎突喉頭筋	茎突咽頭筋
p.21 E-24, E-26	ペトラス	ペトロウサル
p.28 コラム17行目	miniture	miniature
p.32 H-6	temporal process	zygomaticotemporal foramen
" H-7	zygomaticotemporal foramen	temporal process
" コラム15行目	juglar	jugular
p.33 H-18、本文28行目	perpedicular バーベンディキュラ	perpendicular バーベンディキュラ
p.37 I-23	アルヴィーオラ アーク	アルヴィーオラ アーチ
" 本文27行目	バルモナリ	パルモナリ
p.38 J-6、J-7の位置		
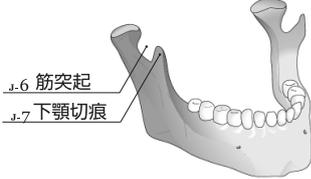

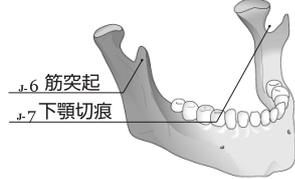

p.39 J-19、J-20の位置		
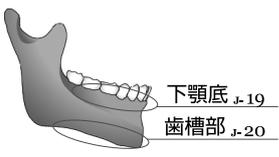

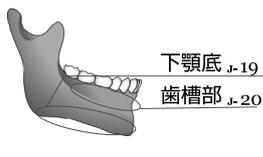

p.42 K-8の位置		
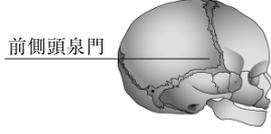

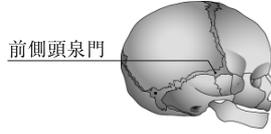

p.45 コラム1行目	上顎洞	上顎洞
p.56 N-14、N-15の位置		
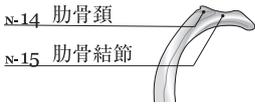

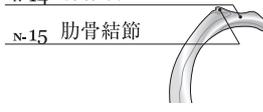

p.59 N-26	tuberocity	tuberosity
p.61 タイトル	脊椎 Vertebra、胸郭 Thorax	上肢 Upper limb

初版第1,2刷 ②

箇所	誤	正
p.70 図の説明文の位置		
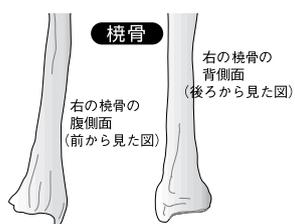

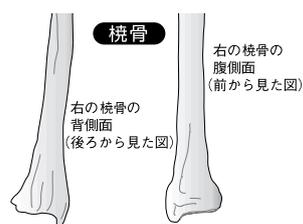

p.78 手の指の呼称一覧	薬指 やくし	環指 かんし (薬指 やくし)
" 下段右13行目	示指	薬指
p.81 上の解説2行目	upper	lower
p.82 タイトル、S-1	(複) pelvis	(複) pelves
" 本文4行目	renal pelvic	renal pelvis
" 本文26行目	座骨神経痛	坐骨神経痛
p.83 S-20	イリアム クレスト	イリアック クレスト
p.91 U-28	apex of patella	base of patella
" U-29	base of patella	apex of patella
p.92 V-11、V-12の図		
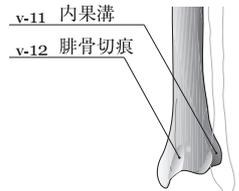

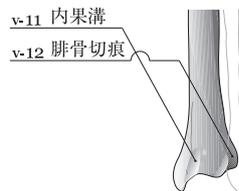

p.94 V-3	テューバロシティ	ティビアル テューバロシティ
" ヒラメ筋の図	ヒラメ 	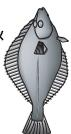 シタビラメ (dover sole) 
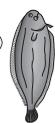

p.95 V-25	マリーオラス	マリーオラ
p.98 W-5	medial cuneiform	lateral cuneiform
" W-7	lateral cuneiform	medial cuneiform
p.104 X-14	saddle joint	ball and socket joint (spheroidal~)
" X-16	ball and socket joint (spheroidal~)	saddle joint
p.109 本文16行目	βόγχος	βρόγχος
p.114 Z-8、本文20行目	calcium phosphate	calcium phosphate
p.123 36 「距」の説明	「すき」のこと。	ニワトリの「けづめ」のこと。

初版第3刷

箇所	誤	正
p.11 C-29下	上鼻甲介は、上鼻甲介…	上鼻甲介は、中鼻甲介…

初版第4刷

箇所	誤	正
p.73 6行目	orecranon	olecranon

初版第5刷

箇所	誤	正
p.8 本文16行目	mandibula	mandible
p.12 C-5 読み方	アーク	アーチ
p.20 E-9	glaserian fissure	Glaserian fissure
p.24 本文21行目	auditry	auditory
p.25 F-19	cochlear	cochlea
p.42 K-4	人字縫合	ラムダ縫合（人字縫合）
p.44 K-4	lambdoid sinus	lambdoid suture
p.45 本文1行目	fontinel	fontanel
p.105 本文34行目、 39行目	jointst	joints
p.115 本文1行目	richets	rickets
p.77 本文15行目、 P.99 本文10行目	sesamoid	sesamoid bone
p.98 本文18行目	楔形骨	楔状骨